

ניתוח נדיר בפעוטה

ניתוח להסרת גידול ענקי ונדיר במשקל 1.3 ק"ג מגופה של פעוטה בת 4 במרכז הרפואי העמק מקבוצת כללית

בתמונה: ד"ר ארקוביץ' וד"ר פוסטובסקי. צילום: דוברות מרכז רפואי העמק

רק ב-4% מכל מקרי הסרטן בילדים, ועל אף היותו נדיר כבר טיפלנו ב-6 ילדים עם סוג זה של גידול בשנתיים האחרונות", סיפר ד"ר סרגיי פוסטובסקי, מנהל היחידה האונקולוגית לילדים במרכז הרפואי העמק. "סוג הגידול על-שם וילמס בכליה, מוכר יותר אצל ילדים מאשר אצל מבוגרים. זה גידול שמגיב טוב מאוד לטיפולים אונקולוגיים.



במרכז הרפואי העמק בוצע בימים אלה ניתוח להסרת גידול ענקי מאחת הכליות של פעוטה בת 4 מאחד מיישובי הצפון. "הגידול שמשקלו 1.3 ק"ג היווה למעלה מ-7% ממשקל גופה של הפעוטה", סיפר ד"ר מרק ארקוביץ', מנהל המחלקה לכירורגיה של ילדים במרכז הרפואי העמק, שהוא מומחה בינלאומי לניתוחים אונקולוגיים

בילדים. לדבריו, "המשפחה הגיעה אלינו לאחר שאמה של הפעוטה הבחינה בזמן הרחצה באמבטיה שהבטן שלה נפוחה וקשה. בבדיקות ההדמיה שביצענו נדהמנו לראות גוש גדול מאוד בכליה הימנית, בגודל 16 ס"מ על 12 ס"מ. זהו מצב נדיר מאוד באופן כללי ובילדים בני 4 במיוחד". סיפר ד"ר ארקוביץ'.

"בניתוח שביצענו הסרנו את הגוש ואת בלוטות הלימפה הנגועות ולאחר יום של התאוששות ביחידה לטיפול נמרץ ילדים, הילדה חזרה לעצמה במהרה, וחזרה לאכול ולשחק אצלנו במחלקת כירורגית ילדים", סיפר ד"ר ארקוביץ'. "לאחר השחרור, דרוש לה המשך טיפול אונקולוגי ביחידה לאונקולוגיה ילדים שלנו ב"העמק" שיש לה ניסיון רב בגידולים מסוג זה", סיכם ד"ר ארקוביץ'.

לאחר סדרת טיפולי כימותרפיה וקרינה, בשילוב עם הניתוח המוצלח שהילדה עברה, סיכויי ההחלמה שלה גבוהים מאוד", אמר ד"ר סרגיי והוסיף: "מהירות האבחון והטיפול הם גורמים חשובים. מרגע שהגיעה אלינו הפעוטה עשינו בירור מקיף מהיר שכלל צילומי CT ו-MRI ובעקבות הממצאים ביצענו מייד ניתוח דחוף. צוות היחידה לאונקולוגית לילדים כבר הכין עבורה תכנית טיפול מקיפה שמתחילה השבוע ואנו שומרים עם אופטימיות. נמשיך לטפל בפעוטה ובמשפחתה לאורך המסע המורכב בדרך להחלמה". סיכם ד"ר פוסטובסקי.

בשנה הקרובה צפוי להיחנך במרכז הרפואי העמק בניין בית החולים האונקולוגי "בית שולמית", מרכז אונקולוגי מהמתקדמים בישראל. בתוכו יופעל מכון רדיותרפיה מתקדם לטיפול קרינה, באמצעות המכשירים המתקדמים בעולם.

"מדובר בגידול כלייתי שנחשב נדיר ומופיע

גידול במשקל 1.3 ק"ג הוצא מגופה של פעוטה בת 4

ניתוח להסרת גידול ענקי ונדיר במשקל 1.3 ק"ג מגופה של פעוטה בת 4 בוצע בימים האחרונים במרכז הרפואי העמק. מדובר בגידול כלייתי שנחשב נדיר ומופיע רק ב-4% מכל מקרי הסרטן בילדים



מאיר גלבוע, כ"ז שבט תשפ"ד 06/02/2024 16:12

תגיות: [משרד הבריאות](#), [סרטן](#)



ענקי ונדיר

צילום: המרכז הרפואי העמק

ד"ר ארקוביץ' וד"ר פוסטובסקי

اطباء مستشفى "هعيمق" بالعفولة ينجحون في إزالة ورم ضخم ونادر يزن 1.3 كغم من جسم طفلة (4 سنوات)!

التاريخ : 07-02-2024 23:53:03 |



العفولة: نجح اطباء المركز الطبي "هعيمق" بالعفولة، من مجموعة "كلاليت"، مؤخراً، في إجراء عملية جراحية لإزالة واستئصال ورم ضخم من إحدى كليتي طفلة، تبلغ من العمر 4 سنوات، من إحدى البلدات في شمال البلاد.

وقال الدكتور مارك إيراكوفيتش، مدير جراحة الأطفال في مركز هعيمق الطبي، وهو خبير دولي في جراحة أورام الأطفال: "يمثل الورم الذي يبلغ وزنه 1.3 كيلوغرام أكثر من 7% من وزن جسم الطفلة".

وأضاف: "جاءت العائلة إلينا بعد أن لاحظت والدة الطفلة أثناء الاستحمام في الحمام أن معدنه كانت منتفخة وصعبة، وفي اختبارات التصوير التي أجريناها، اندهشنا لرؤية كتلة كبيرة جدا في الكلية اليمنى، بقياس 16 سم x 12 سم، هذه حالة نادرة جدا بشكل عام وفي الأطفال الذين تقل أعمارهم عن 4 سنوات، على وجه الخصوص".

وتابع الدكتور إيراكوفيتش: "في الجراحة التي أجريناها، أزلنا الكتلة والغدد الليمفاوية المصابة، وبعد يوم من الشفاء في وحدة العناية المركزة للأطفال، استعادت الطفلة قوتها بسرعة، وعادت إلى تناول الطعام واللعب في جناح جراحة الأطفال لدينا".

واختتم الدكتور إيراكوفيتش قائلا: "بعد خروجها من المستشفى، تحتاج إلى علاج مستمر للأورام في وحدة أورام الأطفال في هعيمق، والتي تتمتع بخبرة واسعة في الأورام من هذا النوع".

من ناحية، قال الدكتور سراجي بهستيفسكي، مدير وحدة أورام الأطفال في مركز عديم، الطبي: "هذا ورم في الكلى، يعتبر نادرا

גידול במשקל 1.3 ק"ג הוסר מגופה של פעוטה בת 4

אביעד ברוסוב • 7 בפברואר 2024

במרכז הרפואי העמק בוצע בימים אלה ניתוח להסרת גידול ענקי מאחת הכליות של פעוטה בת 4 מאחד מיישובי הצפון.

"הגידול שמשקלו 1.3 ק"ג היווה למעלה מ-7% ממשקל גופה של הפעוטה", סיפר ד"ר מרק ארקוביץ', מנהל המחלקה לכירורגיה של ילדים במרכז הרפואי העמק, שהוא מומחה בינלאומי לניתוחים אונקולוגיים בילדים. לדבריו, "המשפחה הגיעה אלינו לאחר שאמה של הפעוטה הבחינה בזמן הרחצה באמבטיה שהבטן שלה נפוחה וקשה. בבדיקות ההדמיה שביצענו נדהמנו לראות גוש גדול מאוד בכליה הימנית, בגודל 16 ס"מ על 12 ס"מ. זהו מצב נדיר מאוד באופן כללי ובילדים בני 4 במיוחד", סיפר ד"ר ארקוביץ'.



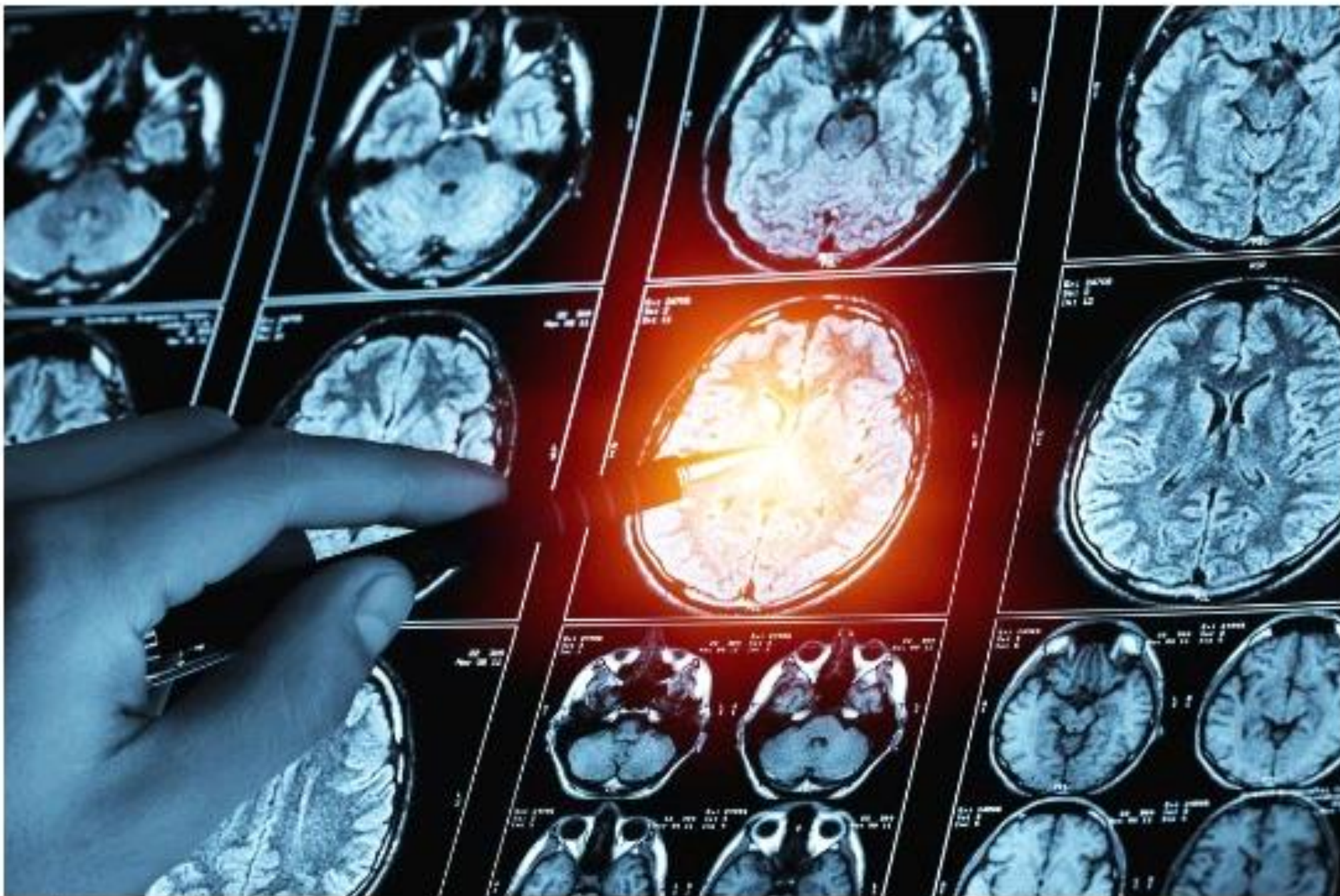

ניתוח מת. תמונה להמחשה. צילום: freepik

"בניתוח שביצענו הסרנו את הגוש ואת בלוטות הלימפה הנגועות ולאחר יום של התאוששות ביחידה לטיפול נמרץ



"העמק": ניתוח להסרת גידול ענקי ונדיר במשקל 1.3 ק"ג מגופה של פעוטה בת 4

"הגידול שמשקלו 1.3 ק"ג היווה למעלה מ-7% ממשקל גופה של הפעוטה", סיפר ד"ר מרק ארקוביץ', מנהל המחלקה לכירורגיה של ילדים במרכז הרפואי העמק

06/02/24 | 19:00 | הערכת עמקניז



במרכז הרפואי העמק, בוצע בימים אלה ניתוח להסרת גידול ענקי מאחת הכליות של פעוטה בת 4 מאחד מיישובי הצפון. "הגידול שמשקלו 1.3 ק"ג היווה למעלה מ-7% ממשקל גופה של הפעוטה", סיפר ד"ר מרק ארקוביץ', מנהל המחלקה לכירורגיה של ילדים במרכז הרפואי העמק, שהוא מומחה בינלאומי לניתוחים אונקולוגיים בילדים. לדבריו, "המשפחה הגיעה

עמוד הבית | בריאות | חדשות בריאות

גידול במשקל 1.3 ק"ג הוצא מגופה של פעוטה בת 4

ניתוח להסרת גידול ענקי ונדיר במשקל 1.3 ק"ג מגופה של פעוטה בת 4 בוצע בימים האחרונים במרכז הרפואי העמק. מדובר בגידול כלייתי שנחשב נדיר ומופיע רק ב-4% מכל מקרי הסרטן בילדים



מאיר גלבוע, כ"ז שבט תשפ"ד 16.12.06/02/2024

תגיות: [משרד הבריאות](#), [סרטן](#)



ענקי ונדיר

צילום: המרכז הרפואי העמק

ד"ר ארקוביץ' וד"ר פוסטובסקי

חדשות

"העמק": גידול נדיר ענק הוסר מכליה של פעוטה בת ארבע

מנהל היחידה האונקולוגית לילדים ב"העמק": "גידול כלייתי ע"ש וילמאס מופיע ב-4% מכל מקרי הסרטן בילדים, ולמרות נדירותו, טיפלנו בשישה ילדים עם גידול כזה בשנתיים האחרונות"

08:55, 07.02.2024 מערכת דוקטורס אונלי



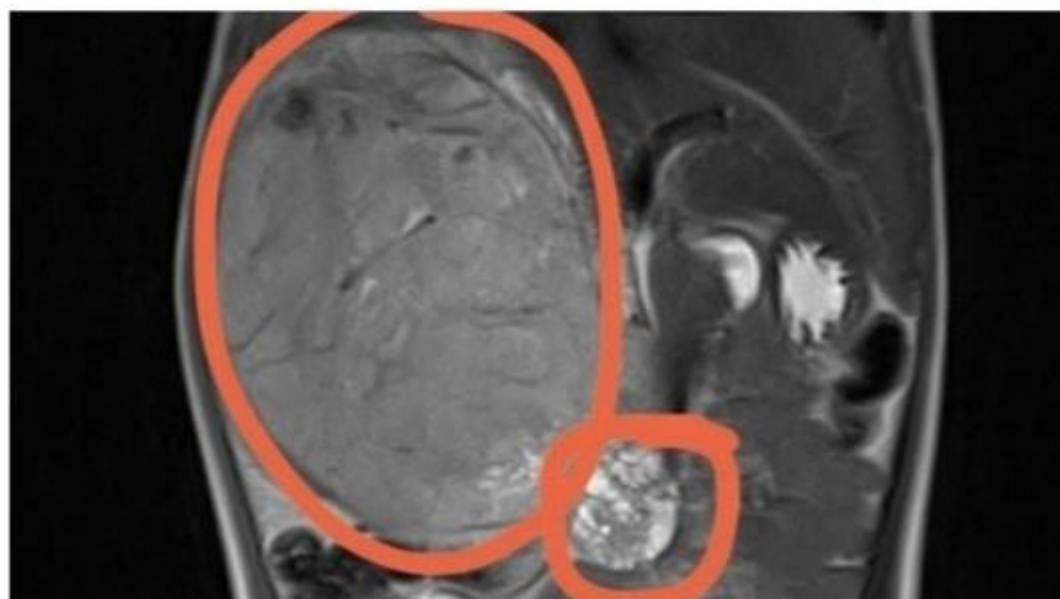

גידול ענק בכליה של בת ארבע 12x16 ס"מ. צילום: דוברות העמק

שלחו במייל

1

תגובות

לינקדיין

שתפו

במרכז הרפואי העמק בעפולה בוצע לאחרונה ניתוח להסרת גידול ענקי מכליה של פעוטה בת ארבע מאחד מיישובי הצפון.

צרו קשר:

אימייל

פודקאסט

הלוח

בלוגים

Video

כל הערוצים

DoctorsOnly

בעקבות מותו ב"העמק": תכנית להחלת קשישים במוח קלות הפנימיות

מנהל חדש למחלקה לכירורגיית ילדים במרכז הרפואי העמק

צרו קשר:

אימייל

פייסבוק

הדפיסו

"המשפחה הגיעה אלינו לאחר שאמה של הפעוטה הבחינה בזמן הרחצה באמבטיה שהבטן שלה נפוחה וקשה. בבדיקות ההדמיה שביצענו נדהמנו לראות גוש גדול מאוד בכליה הימנית, בגודל 12x16 ס"מ. זהו מצב נדיר מאוד באופן כללי ובפעוטות במיוחד", סיפר ד"ר ארקוביץ.

ד"ר סרגיי פוסטובסקי, מנהל היחידה האונקולוגית לילדים במרכז הרפואי העמק: "מדובר בגידול כלייתי ע"ש וילמאס שנחשב לנדיר ומופיע רק ב-4% מכל מקרי הסרטן בילדים, ועל אף היותו נדיר כבר טיפלנו בשישה ילדים עם סוג זה של גידול בשנתיים האחרונות. מהירות האבחון והטיפול הם גורמים חשובים", מוסיף ד"ר פוסטובסקי. "מרגע שהגיעה אלינו הפעוטה עשינו בירור מקיף מהיר שכלל צילומי CT ו-MRI ובעקבות הממצאים ביצענו מיד ניתוח דחוף".



Get Notifications

בת 4

ניתוח להסרת גידול ענקי ונדיר במשקל 1.3 ק"ג מגופה של פעוטה

"מדובר בגידול כלייתי שנחשב נדיר ומופיע רק ב-4% מכל מקרי הסרטן בילדים, ועל אף היותו נדיר כבר טיפלנו ב-6 ילדים עם סוג זה של גידול בשנתיים האחרונות", סיפר ד"ר סרגיי פוסטובסקי, מנהל היחידה האונקולוגית לילדים במרכז הרפואי העמק.

אין תגובות

23:00

06/02/2024

יצחק כהן



vesty > [Здоровье](#) > [Новости медицины](#)

4-летней малышке удалили опухоль весом 1,5 кг

После успешной операции шансы на полное выздоровление высоки

Даниэль Штайсслингер | Опубликовано:
Вчера | 17:18

[Обсудить](#)



[Похожие темы](#) [Медицина](#) [Хирургия](#) [Здоровье](#) [Ха-Эмек](#)



Д-р Сергей Постовский и д-р Марк Аркович (Фото: пресс-служба больницы "Ха-Эмек" в Афуле)



ראשי | חדשות ברצף | מדור וידאו | חרבות ברזל | מדיני | פוליטי | חדשות בארץ | חרדים | ברוך דיין האמת | חדשות בעולם | **בריאות** | מתכונים | כלכלי | מעניין | גלריות | רכב ותחבורה | מוזיקה | מקומי | מזג האוויר | תקשורת | חינוך ומשפחה | יין ואלכוהול | טכנולוגיה | שיווק ופרסום | יצירת קשר

מבזקים של רוסיה נגד ערים באוקראינה. חלקים גדולים מקייב נותקו מחשמל. * יניר קוזני: היום תתקיים ישיבה אצל ראש ר

● שיתוף כתבה זו



● עוד במדור בריאות



התרופה בדרך לישראל - אך המשפחה איבדה תקווה



גידול במשקל 1.3 ק"ג הוצא מגופה של פעוטה בת 4

ניתוח להסרת גידול ענקי ונדיר במשקל 1.3 ק"ג מגופה של פעוטה בת 4 בוצע בימים האחרונים במרכז הרפואי העמק. מדובר בגידול כלייתי שנחשב נדיר ומופיע רק ב-4% מכל מקרי הסרטן בילדים

16:12 | 6.2.2024

מאיר גלבוע | בריאות



00:00

האזינו לכתבה 02:58



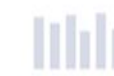

colbass.com



ראשי • חדשות בריאות • גידול במשקל 1.3 ק"ג הוסר מגופה של פעוטה בת 4

גידול במשקל 1.3 ק"ג הוסר מגופה של פעוטה בת 4

אביעד ברוט • 7 בפברואר 2024

במרכז הרפואי העמק בוצע בימים אלה ניתוח להסרת גידול ענקי מאחת הכליות של פעוטה בת 4 מאחד מיישובי הצפון.

"הגידול שמשקלו 1.3 ק"ג היווה למעלה מ-7% ממשקל גופה של הפעוטה", סיפר ד"ר מרק ארקוביץ, מנהל המחלקה לכירורגיה של ילדים במרכז הרפואי העמק, שהוא מומחה בינלאומי לניתוחים אונקולוגיים בילדים. לדבריו, "המשפחה הגיעה אלינו לאחר שאמה של הפעוטה הבחינה בזמן הרחצה באמבטיה שהבטן שלה נפוחה וקשה. בבדיקות ההדמיה שביצענו נדהמנו לראות גוש גדול מאוד בכליה הימנית, בגודל 16 ס"מ על 12 ס"מ. זהו מצב נדיר מאוד באופן כללי ובילדים בני 4 במיוחד", סיפר ד"ר ארקוביץ.



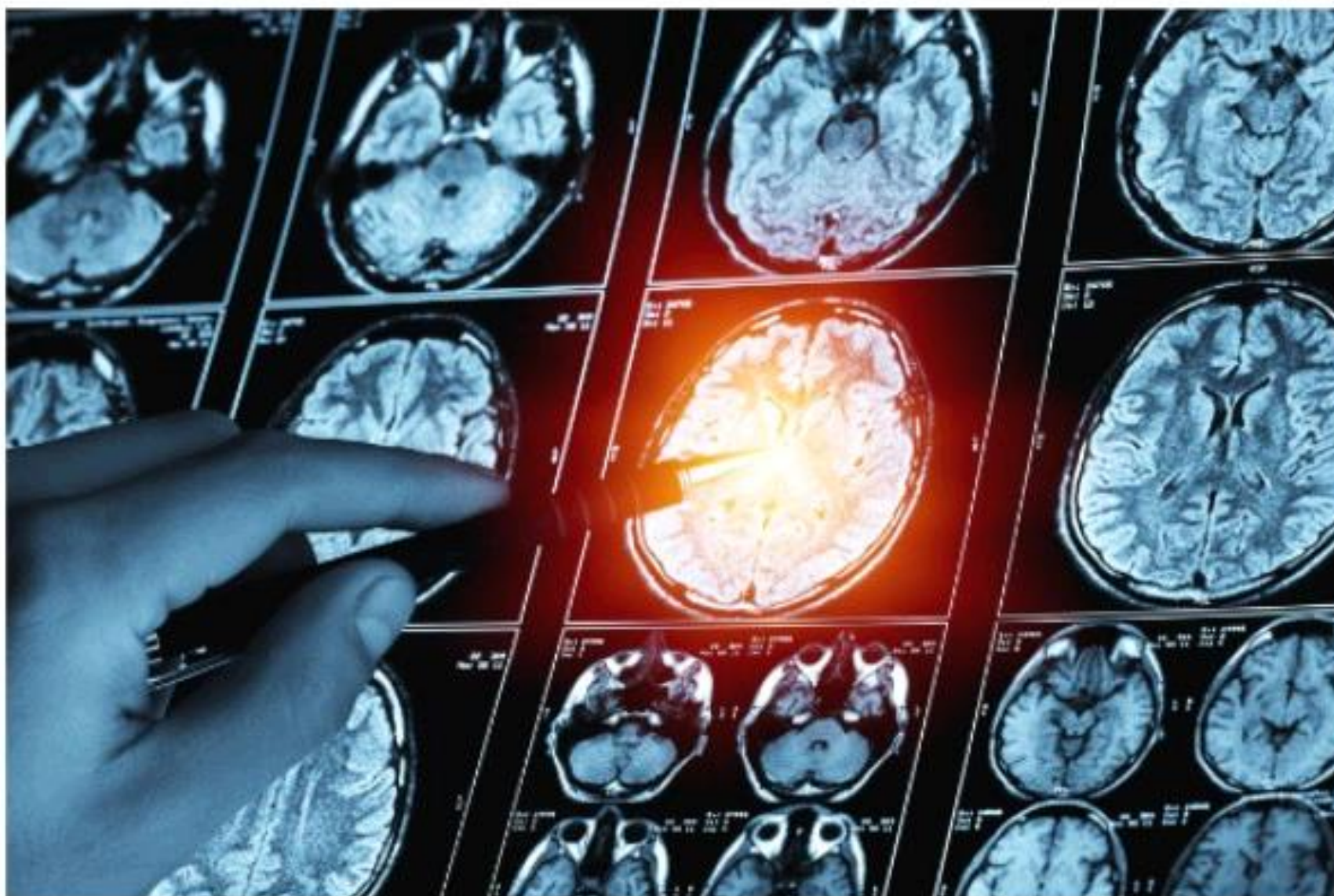

ניתוח מת. תמונה להמחשה. צילום: freepik

"בניתוח שביצענו הסרנו את הגוש ואת בלוטות הלימפה הנגועות ולאחר יום של התאוששות ביחידה לטיפול נמרץ ילדים. הילדה חזרה לעצמה במהרה. וחזרה לאכול ולשחק אצלנו במחלקת כירורגית ילדים". סיפר ד"ר ארקוביץ.



"העמק": ניתוח להסרת גידול ענקי ונדיר במשקל 1.3 ק"ג מגופה של פעוטה בת 4

"הגידול שמשקלו 1.3 ק"ג היווה למעלה מ-7% ממשקל גופה של הפעוטה", סיפר ד"ר מרק ארקוביץ', מנהל המחלקה לכירורגיה של ילדים במרכז הרפואי העמק

06/02/24 | 19:00 | מערכת עמקניוז



במרכז הרפואי העמק בוצע בימים אלה ניתוח להסרת גידול ענקי מאחת הכליות של פעוטה בת 4 מאחד מיישובי הצפון. "הגידול שמשקלו 1.3 ק"ג היווה למעלה מ-7% ממשקל גופה של הפעוטה", סיפר ד"ר מרק ארקוביץ', מנהל המחלקה לכירורגיה של ילדים במרכז הרפואי העמק, שהוא מומחה בינלאומי לניתוחים אונקולוגיים בילדים. לדבריו, "המשפחה הגיעה